

입 퇴 원 사 실 확 인 서

등 록 번 호 3 9 7 1 1 3 0 8
주 민 번 호 7 0 0 5 0 9 - 2 * * * * *
환 자 성 명 이 지 유
제 출 용 도 기 타

입 원 과	퇴 원 과	입 원 기 간
성형외과	성형외과	2025년 04월 15일 ~ 2025년 04월 17일

총 1 건

위와 같이 입·퇴원 하였음을 확인합니다.

2025년 04월 17일

발행자 : 원무팀 장지윤

분 당 서 울 대 학 교 병 원



※ 본증서에 병원 직인이 있는 경우만 문서로서의 효력을 갖습니다.
※ 입퇴원 사실확인서에 병명(진단명)은 기재되지 않습니다. (병명은 진단서에만 기재됨)

진 단 서

등록번호 39711308
연번호 2025-A0072162

대조필인



환자의 성명	이지유	환자의 주민등록번호	700509 - 2052217
환자의 주소	경기도 성남시 분당구 성남대로 지하156 (금곡동) .		전화번호
병명 (국제질병 분류코드) ☐ 임상적추정 ☒ 최종진단	[주] 우측 손목터널증후군 (G56.0) [부] 우측 제3수지 방아쇠손가락 (M65.34)		
발병 연월일	년 월 일	진단 연월일	년 월 일
치료 내용 및 향후 치료에 대한 소견	상기 환자는 상기 병명으로 본원 성형외과에서 2025년 4월 16일 손목터널증후군 수술과 방아쇠수지 교정술 시행받았습니다.		
입원·퇴원 연월일	입원일 2025-04-15 일부터 퇴원일 2025-04-17		
용도	☒ 보험회사 제출용 ☐ 관공서 제출용 ☐ 회사 제출용 ☐ 학교 제출용 ☐ 기타		
비고			
「의료법」 제17조 및 같은 법 시행규칙 제9조제1항에 따라 위와 같이 진단합니다. 2025 년 04 월 24 일 의료기관명칭 분 당 서 울 대 학 교 병 원 주소 경기도 성남시 분당구 구미로 173번길 82 ● 의사 ○ 치과의사 ○ 한의사 면허번호 제 62418 호 성명 은석찬 2442			

환자번호 : (39711308)

성명 : (이지유)

성별/나이 : (여 / 54세)

- # Local solution infiltration
- # Incision as illustrated
- # Identification of median n. and transverse carpal lig.
- # Carpal tunnel release
- # Notta nodule identification and excision
- # Identification of thickened A1 pulley
- # Release and partial excision of A1 pulley
- # Wound closure
- # Aseptic dressing apply
- # Short arm splint apply



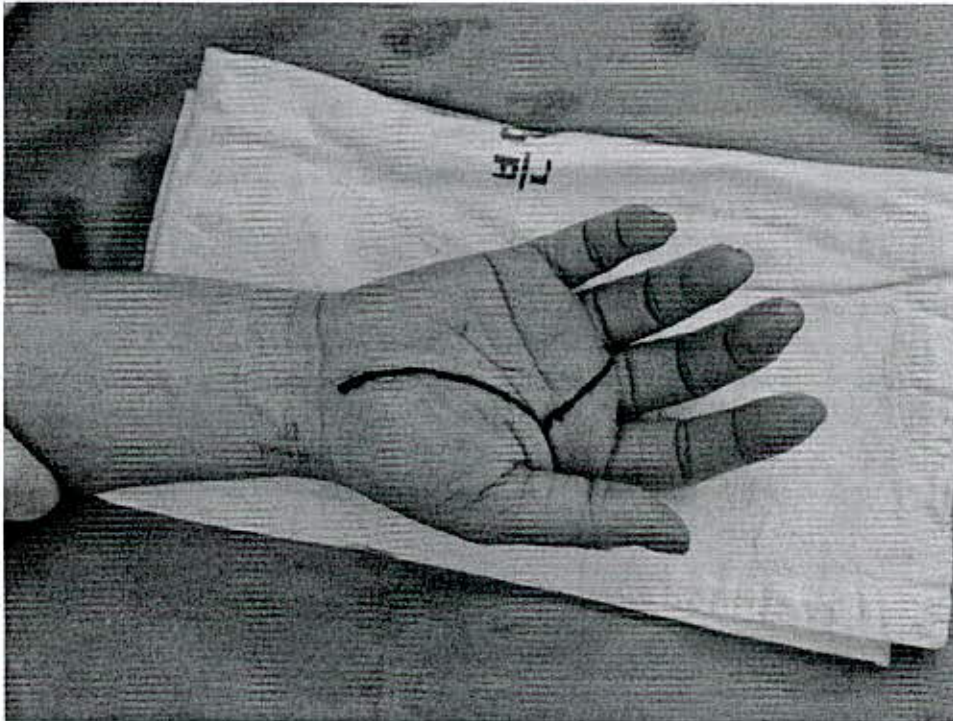

환자번호 : (39711308)

성명 : (이지유)

성별/나이 : (여 / 54세)



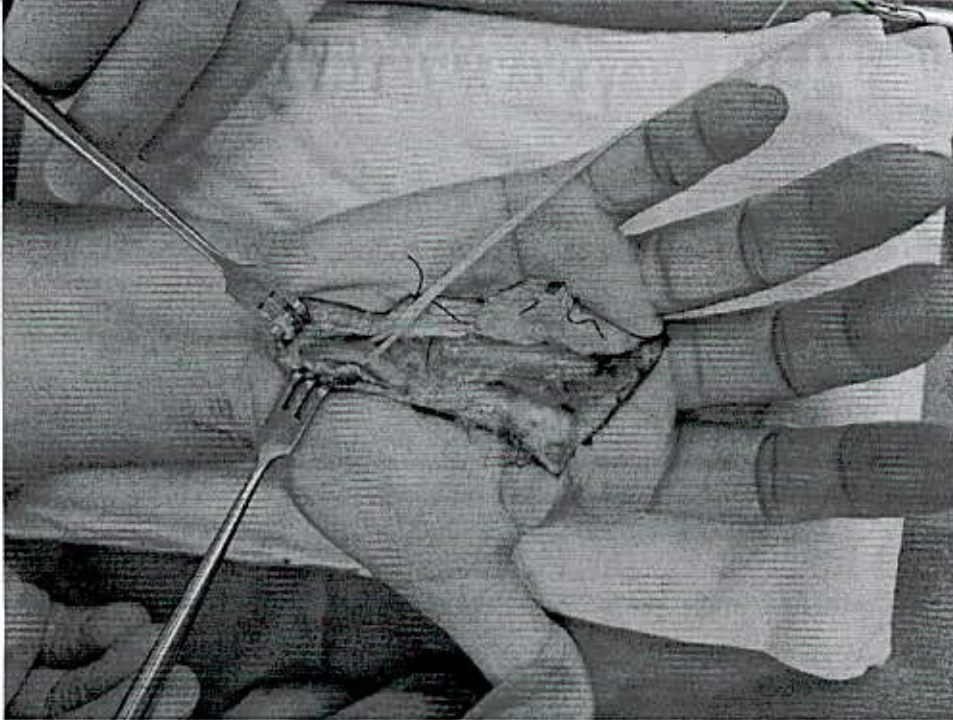

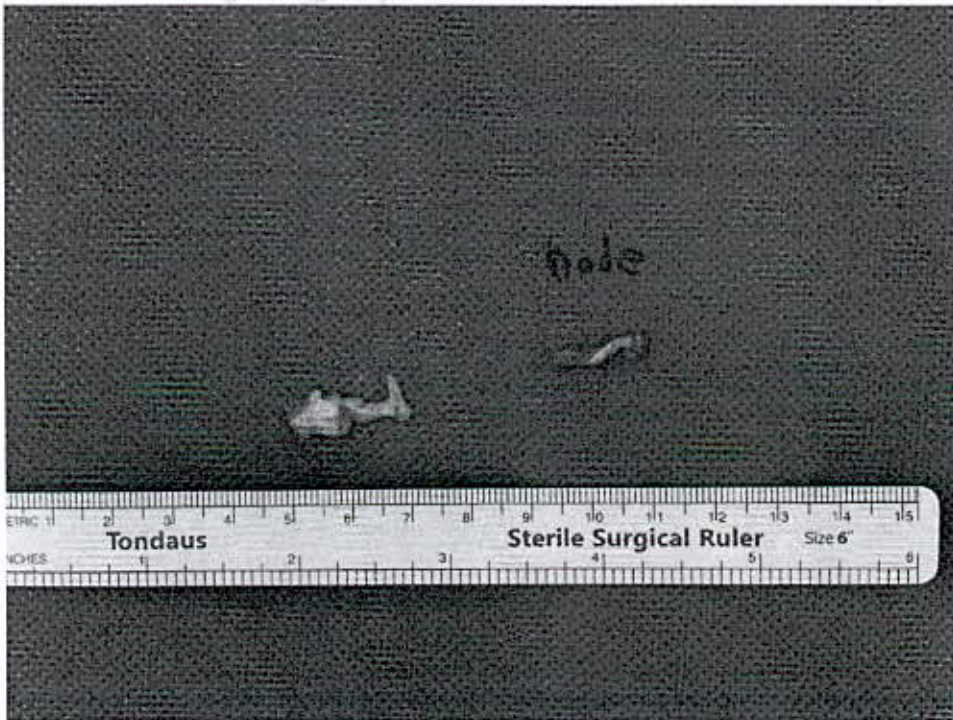

작성자 이소담 이소담, 은석찬
집도의 은석찬